

## INFORME DE ECOGRAFÍA TORÁCICA NO CARDIACA

Clínica Veterinaria: ECOSPET  
Médico solicitante: DR. OSCAR R.  
Paciente: ANDREYNA MERINO  
Especie: FELINO

Raza: MESTIZO  
Edad: 8 AÑOS  
Sexo: 7.8KG  
Fecha: 08/05/25

Motivo del examen: presenta tos.

### PARED TORÁCICA

Aparecen como capas de tejidos de ecogenicidades alternantes en el campo cercano.

#### HEMITÓRAX DERECHO

##### ZONA DORSAL

##### Región caudo-dorsal o sitio torácico (CTS)

Deslizamiento pleural: presente

Líneas A: presente

Líneas B: ausente

Efusión pleural: ausente

##### ZONA MEDIAL

##### Región perihiliar

Deslizamiento pleural: presente

Líneas A: presente

Líneas B: ausente

Efusión pleural: ausente

##### Región craneal

Deslizamiento pleural: presente

Líneas A: presente

Líneas B: ausente

Efusión pleural: ausente

##### ZONA VENTRAL

##### Región craneal

Deslizamiento pleural: presente

Líneas A: presente

Líneas B: ausente

Efusión pleural: ausente

##### Región caudal

Deslizamiento pleural: presente

Líneas A: presente

Líneas B: ausente

Efusión pleural: ausente

#### HEMITÓRAX IZQUIERDO

##### ZONA DORSAL

##### Región caudo-dorsal o sitio torácico (CTS)

Deslizamiento pleural: presente

Líneas A: presente

Líneas B: ausente

Efusión pleural: ausente

##### ZONA MEDIAL

##### Región perihiliar

Deslizamiento pleural: presente

Líneas A: presente

Líneas B: ausente

Efusión pleural: ausente

##### Región craneal

Deslizamiento pleural: presente

Líneas A: presente

Líneas B: ausente

Efusión pleural: ausente

##### ZONA VENTRAL

##### Región craneal

Deslizamiento pleural: presente

Líneas A: presente

Líneas B: ausente

Efusión pleural: ausente

##### Región caudal

Deslizamiento pleural: presente

Líneas A: presente

Líneas B: ausente

Efusión pleural: ausente

### SUBXIFOIDEO

Nódulos linfáticos esternales o mediastínicos craneales: No son visibles.

#### ANÁLISIS COMPLEMENTARIOS SUGERIDOS

Hemograma, bioquímica, ecografía torácica, rx de tórax, tomografía, citología y cultivo de líquido libre, lavado traqueo-alveolar, punción con aguja fina, según signos clínicos y a manera de control.

#### OBSERVACIONES:

Se sugiere seguimiento clínico y re evaluación ecográfica según sintomatología.

#### EN SUMA, IMÁGENES COMPATIBLES CON:

- **Imagen sin particularidades, no se visualiza artefactos, efusiones pleurales, ni masas evidentes al momento del estudio.** Este examen no evalúa partes internas del tejido pulmonar, por ello debe complementarse con estudio radiográfico y/o tomográfico según signos y evolución del paciente. Se sugiere monitoreo ecográfico.

*\*La ecografía es un método diagnóstico complementario que no determina función, ni tipo celular de los órganos evaluados. Es necesario presenciar las imágenes ecográficas en movimiento para emitir un diagnóstico, las fotos son referenciales. El diagnóstico ecográfico debe ser interpretado por el médico solicitante según los signos clínicos del paciente.*



**Cristel Tello Ortiz**  
**Médico Veterinario Zootecnista**  
*Diplomado en Ecografía Veterinaria*  
**CMVP 8960**

ECODVet Centro de Diagnostivo Veterinario  
08-05-2025 09:50:17

ANDREYNA TORAX

Hembra  
8Años

L13-3Ns  
Abdomen felino

AP 93.33% MI 1.34 TIS 0.8



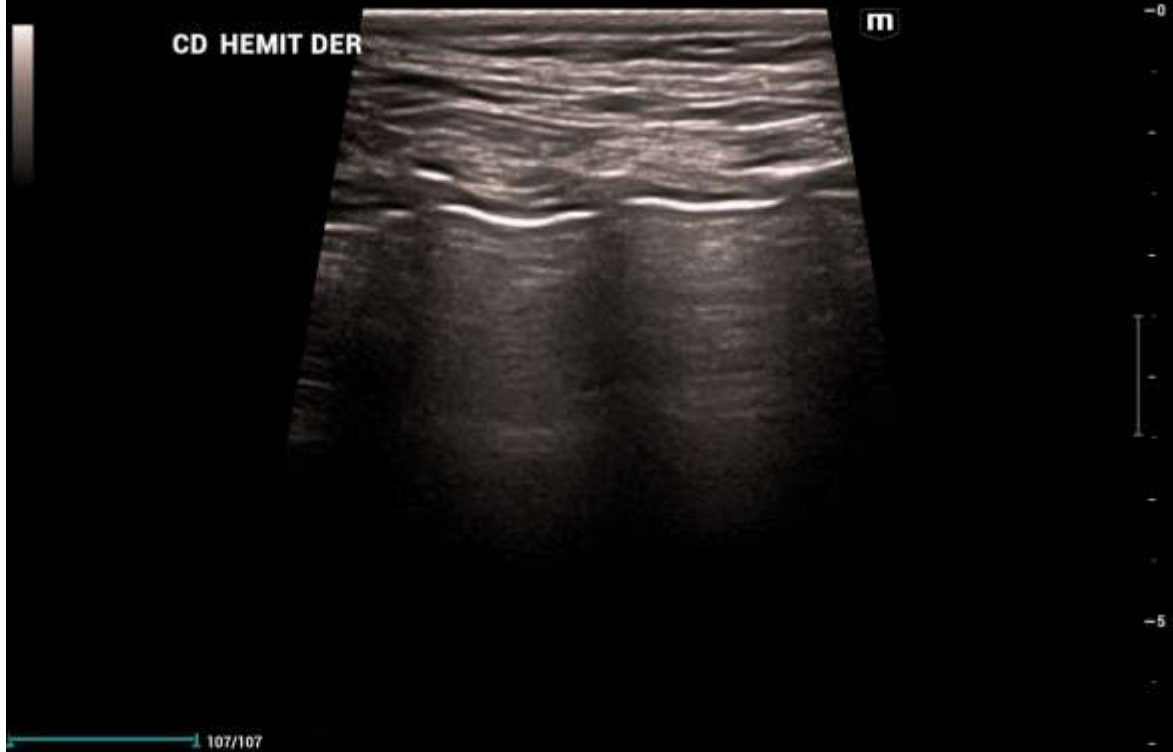

ECODVet Centro de Diagnostivo Veterinario  
08-05-2025 09:50:28

ANDREYNA TORAX

Hembra  
8Años

L13-3Ns  
Abdomen felino

AP 93.33% MI 1.34 TIS 0.8



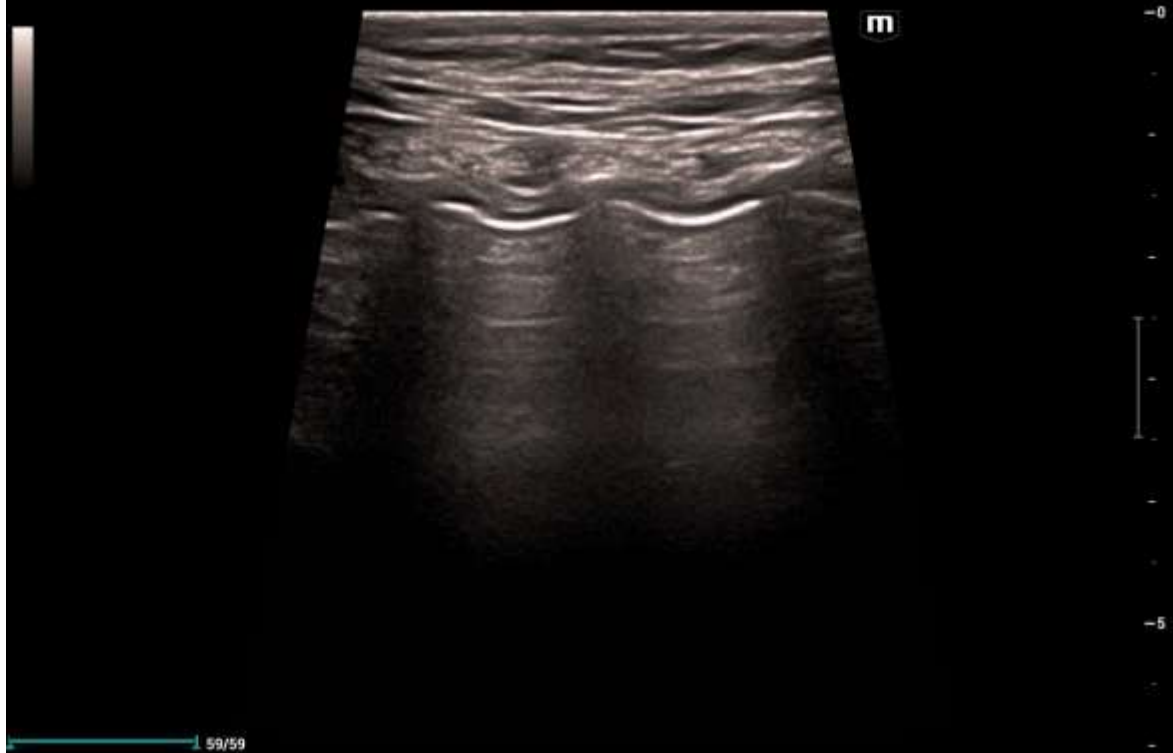

ECODVet Centro de Diagnostivo Veterinario  
08-05-2025 09:50:36

ANDREYNA TORAX

Hembra  
8Años

L13-3Ns  
Abdomen felino

AP 93.33% MI 1.34 TIS 0.8



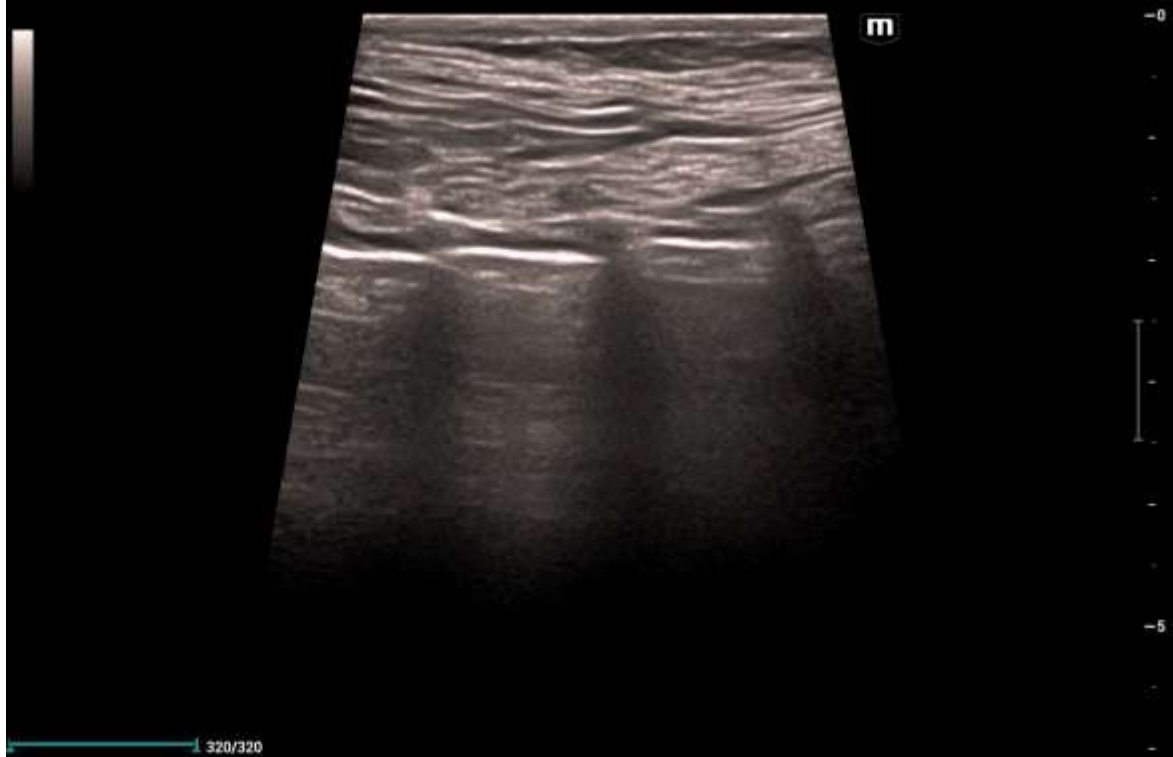

ECODVet Centro de Diagnostivo Veterinario  
08-05-2025 09:51:04

ANDREYNA TORAX

Hembra  
8Años

L13-3Ns  
Abdomen felino

AP 93.33% MI 1.34 TIS 0.8



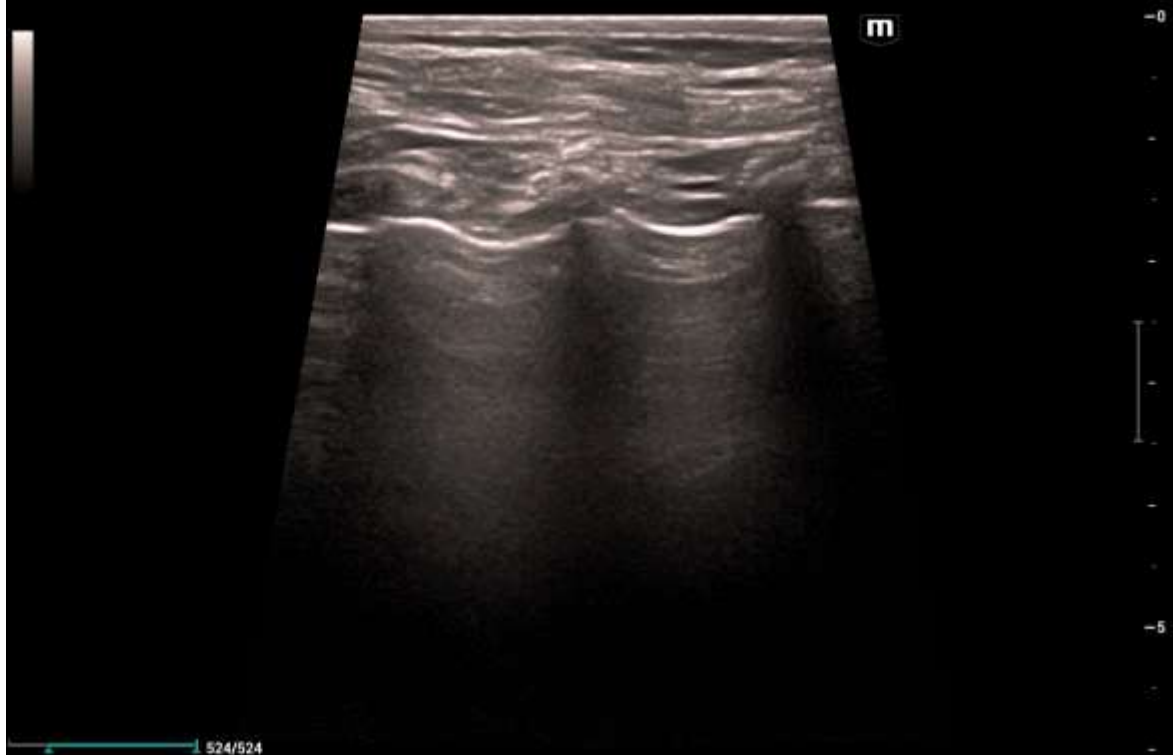

ECODVet Centro de Diagnostivo Veterinario  
08-05-2025 09:51:40

ANDREYNA TORAX

Hembra  
8Años

L13-3Ns  
Abdomen felino

AP 93.33% MI 1.34 TIS 0.8



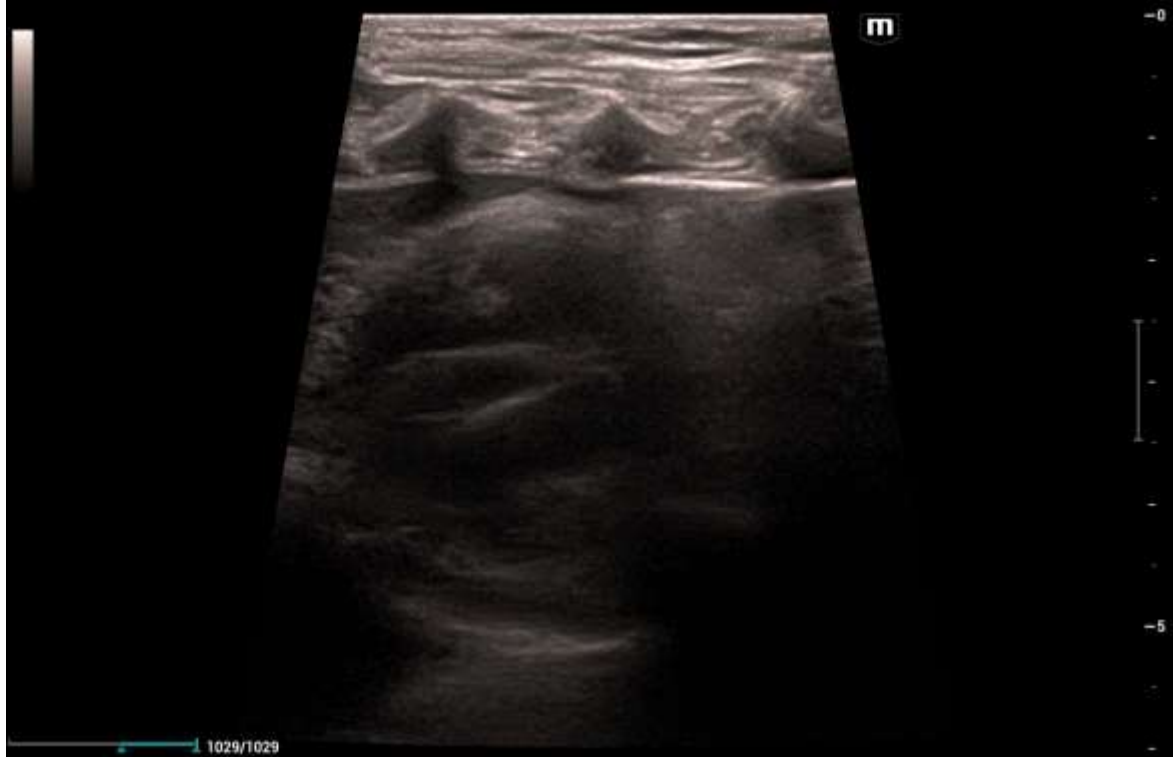

ECODVet Centro de Diagnostivo Veterinario  
08-05-2025 09:53:32

ANDREYNA TORAX

Hembra  
8Años

L13-3Ns  
Abdomen felino

AP 93.33% MI 1.34 TIS 0.8



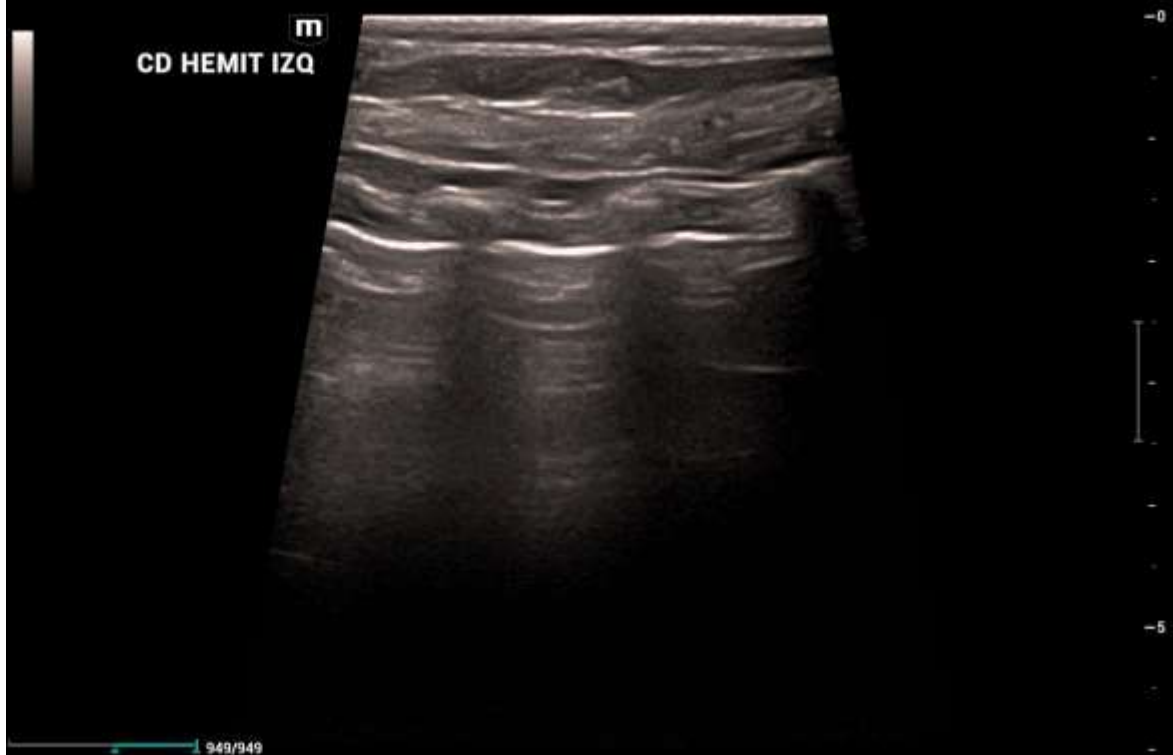

ECODVet Centro de Diagnostivo Veterinario  
08-05-2025 09:53:57

ANDREYNA TORAX

Hembra  
8Años

L13-3Ns  
Abdomen felino

AP 93.33% MI 1.34 TIS 0.8



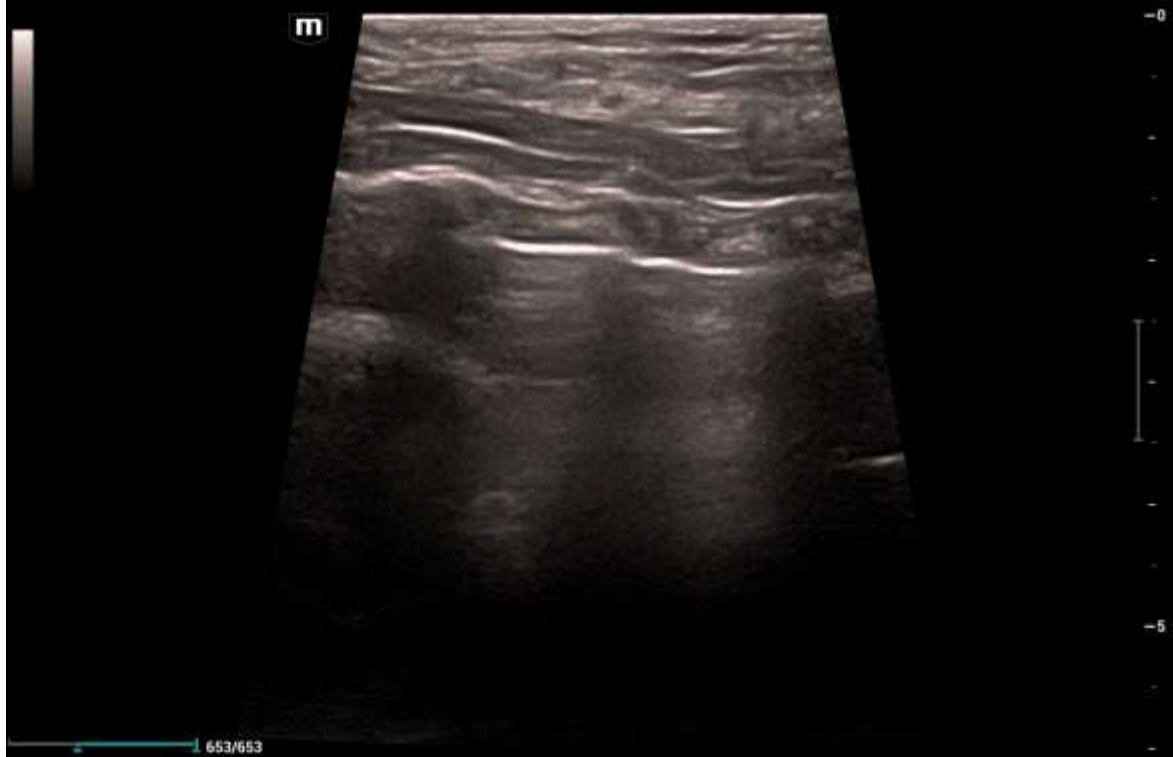

ECODVet Centro de Diagnostivo Veterinario  
08-05-2025 09:54:03

ANDREYNA TORAX

Hembra  
8Años

L13-3Ns  
Abdomen felino

AP 93.33% MI 1.34 TIS 0.8



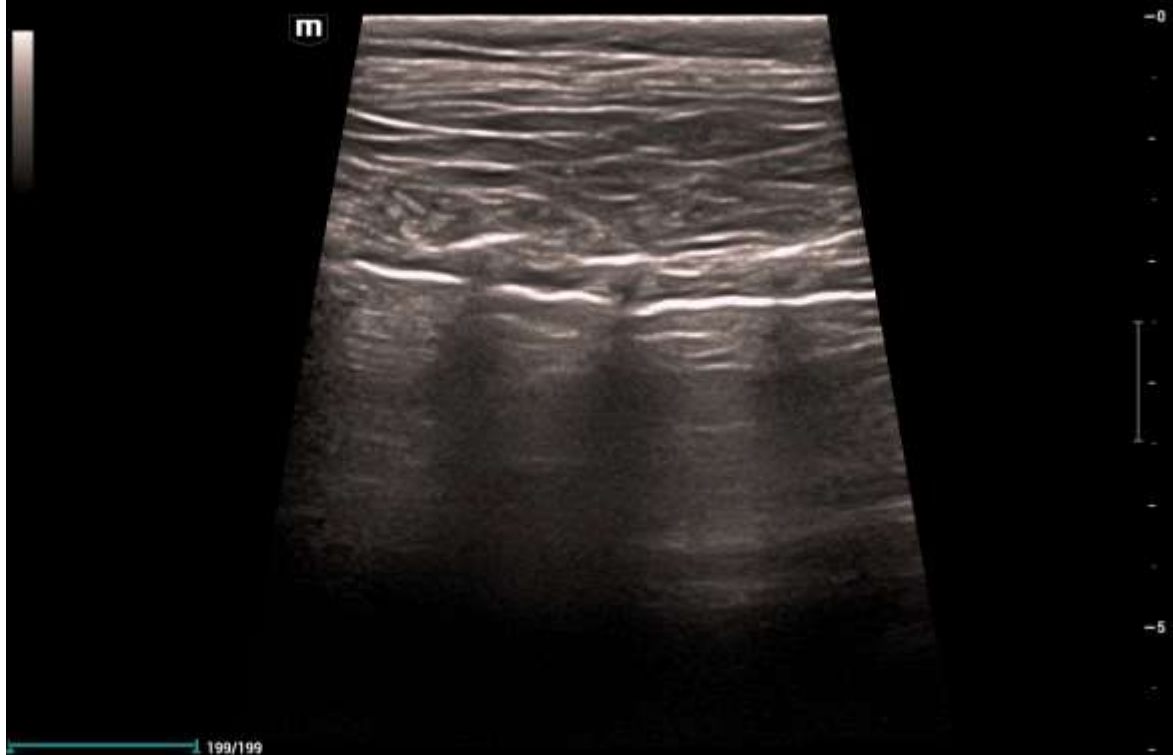

ECODVet Centro de Diagnostivo Veterinario  
08-05-2025 09:54:08

ANDREYNA TORAX

Hembra  
8Años

L13-3Ns  
Abdomen felino

AP 93.33% MI 1.34 TIS 0.8



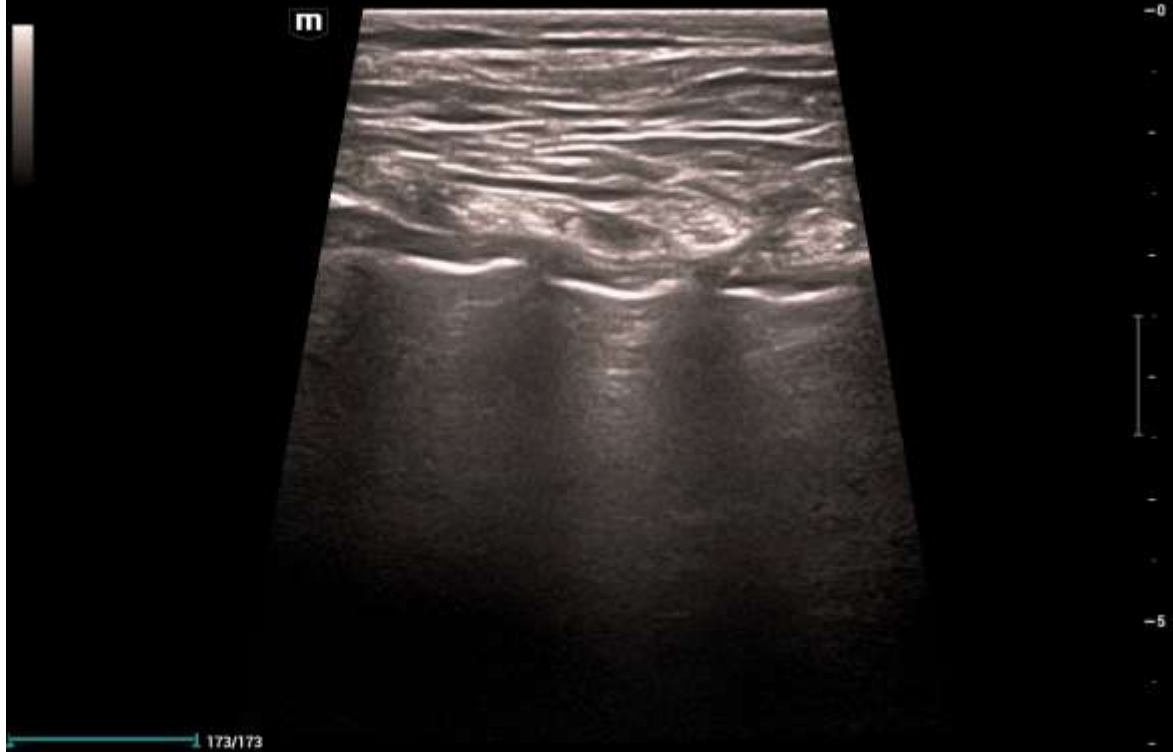

ECODVet Centro de Diagnostivo Veterinario  
08-05-2025 09:54:20

ANDREYNA TORAX

Hembra  
8Años

L13-3Ns  
Abdomen felino

AP 93.33% MI 1.34 TIS 0.8

